



MICROMARSUPIALIZAÇÃO COMO ALTERNATIVA PARA TRATAMENTO DE MUCOCELE: RELATO DE CASO CLÍNICO.



Furquim CP, Nuernberg M A, Kichner L A, Lyko KF, Staut F M
Programa Extensão em Odontologia da UFPR – Curitiba/PR

INTRODUÇÃO

A Mucocele é uma lesão benigna da cavidade bucal caracterizada por um fenômeno de retenção de muco no interior dos tecidos, normalmente de origem traumática, envolvendo glândulas salivares menores e seus ductos.

Diferentes técnicas têm sido descritas para o seu tratamento, no entanto são invasivas.

OBJETIVO

Este relato pretende discutir a técnica de micromarsupialização e as vantagens de sua escolha como alternativa para tratamento da mucocele.

RELATO DE CASO

Paciente de 18 anos, gênero masculino, saudável, em tratamento ortodôntico procurou o gabinete odontológico da seção de saúde do 5º Batalhão de Suprimento do Exército relatando o aparecimento de uma bolha no lábio inferior (Fig. 1).



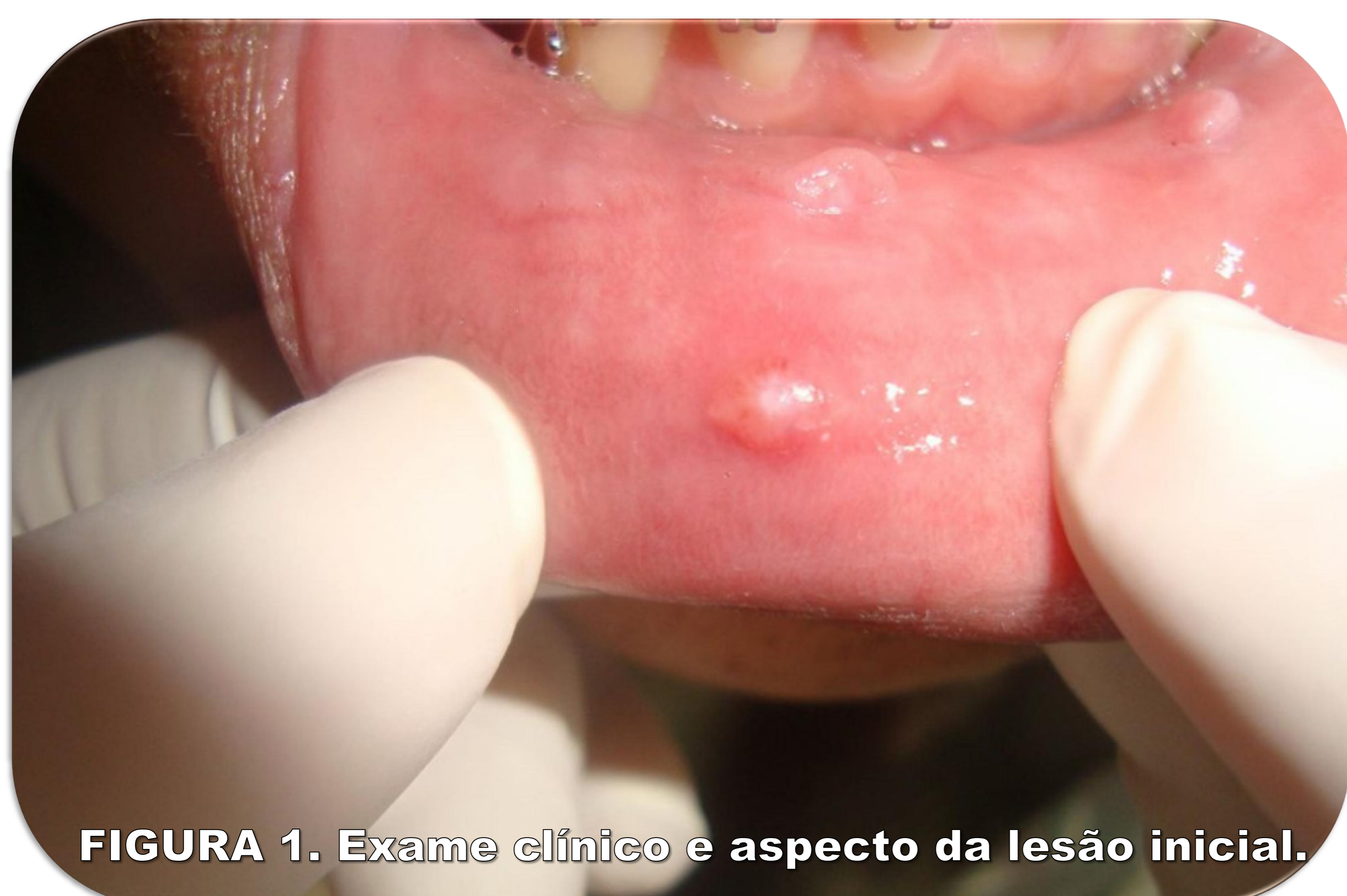

FIGURA 1. Exame clínico e aspecto da lesão inicial.

A lesão foi diagnosticada como mucocele e optou-se pelo procedimento de micromarsupialização.(Fig. 2).



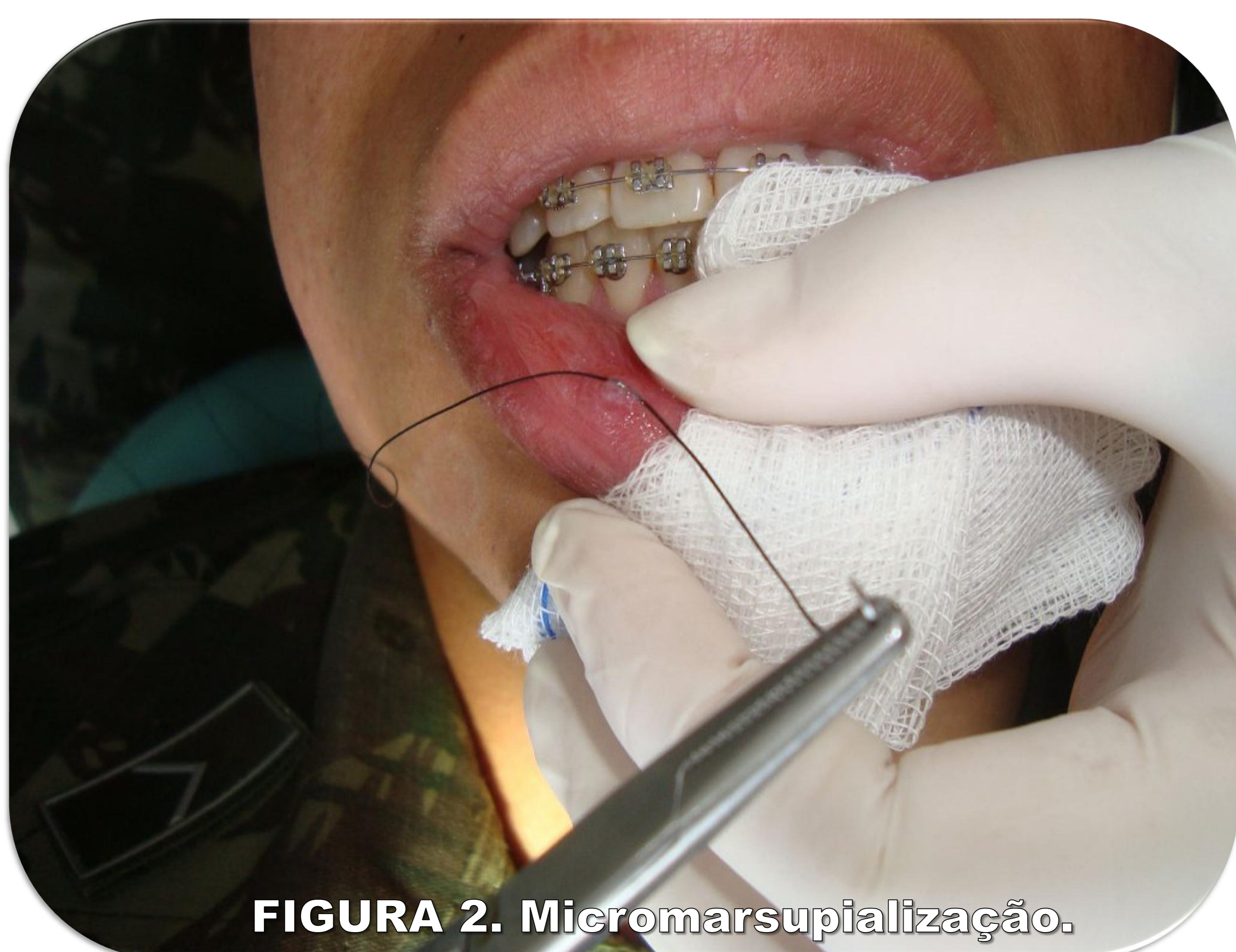

FIGURA 2. Micromarsupialização.

A técnica de micromarsupialização consiste em realizar uma sutura com folga passando pela lesão (Fig. 2). Este procedimento além de drenar o conteúdo interno cria um ducto e parede epitelial.



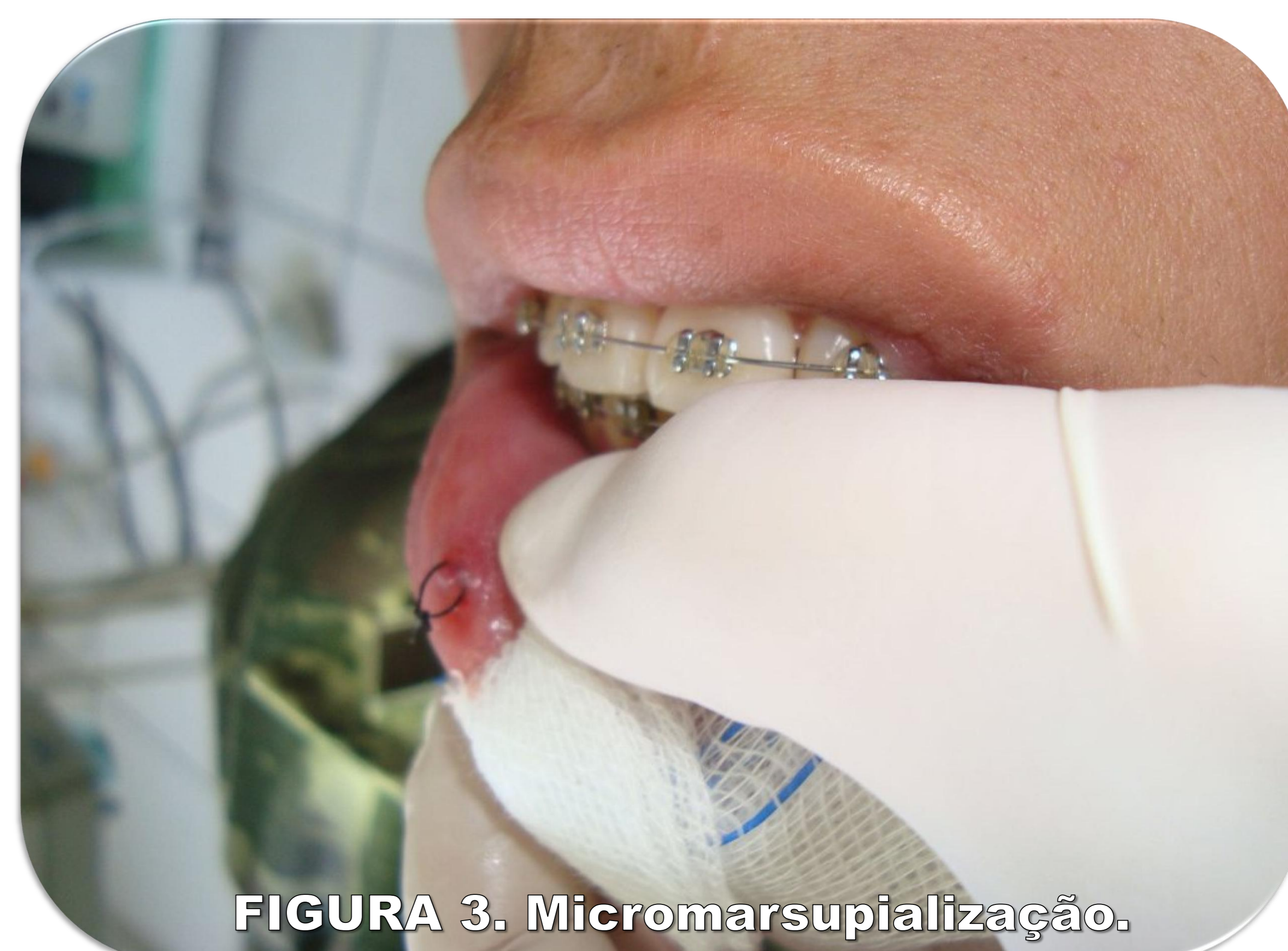

FIGURA 3. Micromarsupialização.

A micromarsupialização é um procedimento não invasivo e de resultados rápidos. Retorno em cinco dias com regressão da lesão e lábio cicatrizado (Fig. 4).



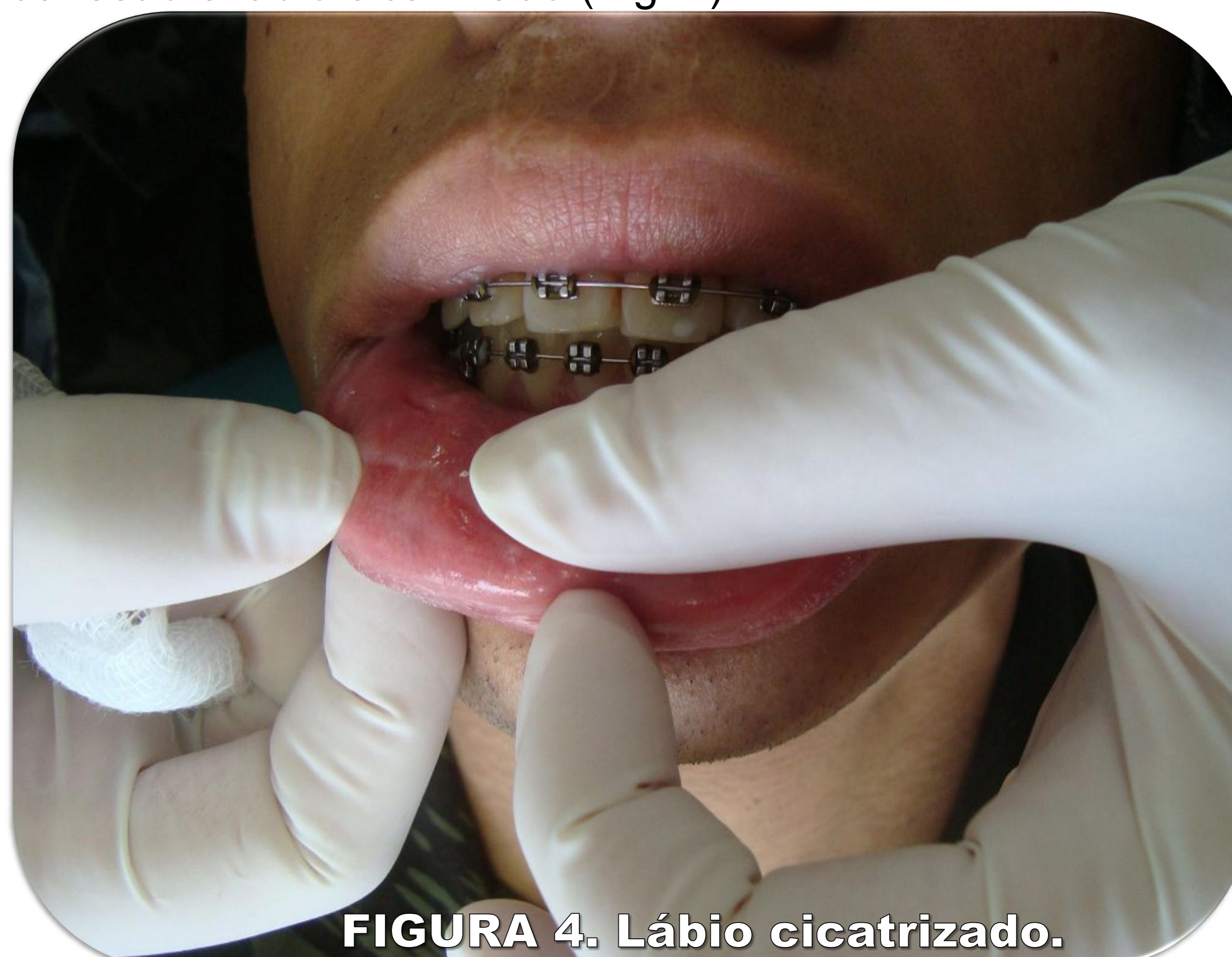

FIGURA 4. Lábio cicatrizado.

CONCLUSÃO

Verificou-se que a micromarsupialização foi efetiva para o tratamento de mucocele, podendo ser uma alternativa eficiente para este tipo de lesão uma vez que a técnica é pouco invasiva e bem aceita pelos pacientes.